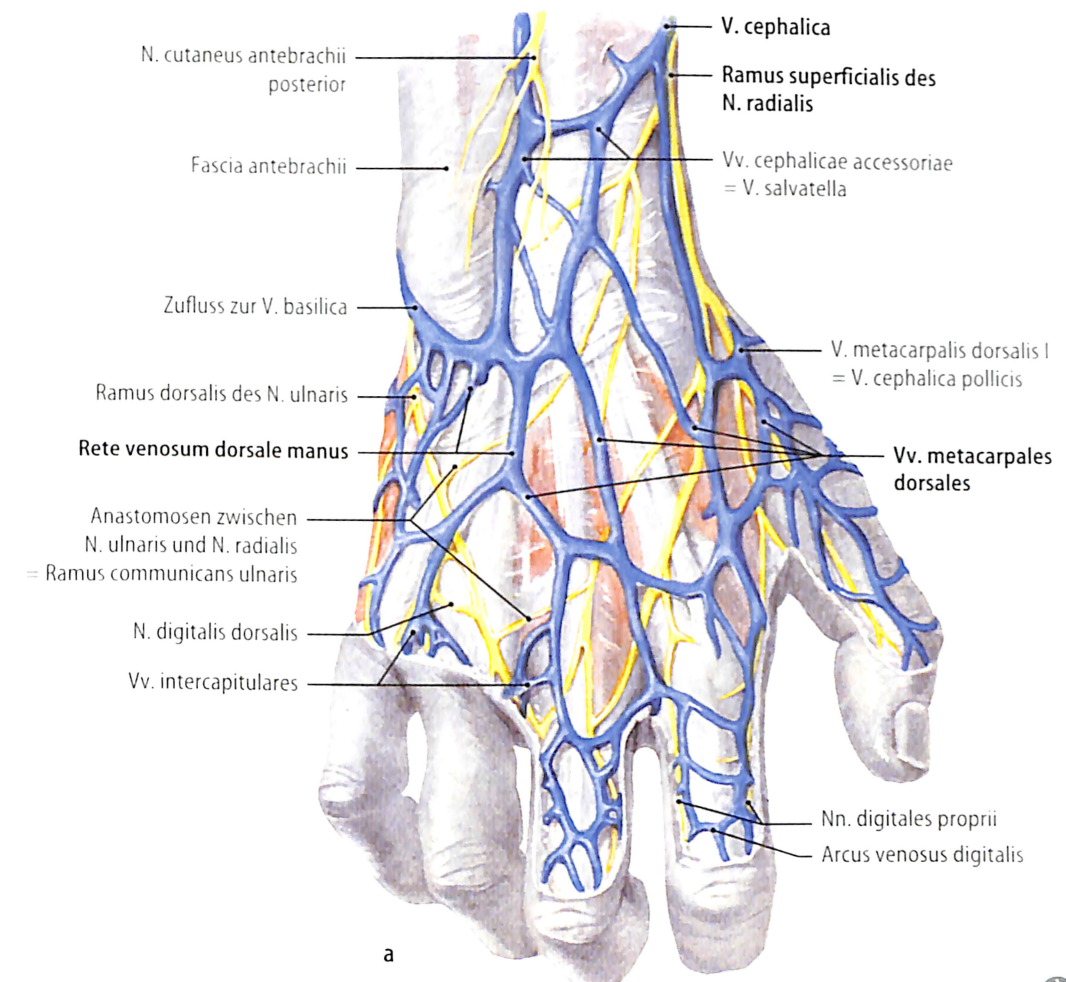
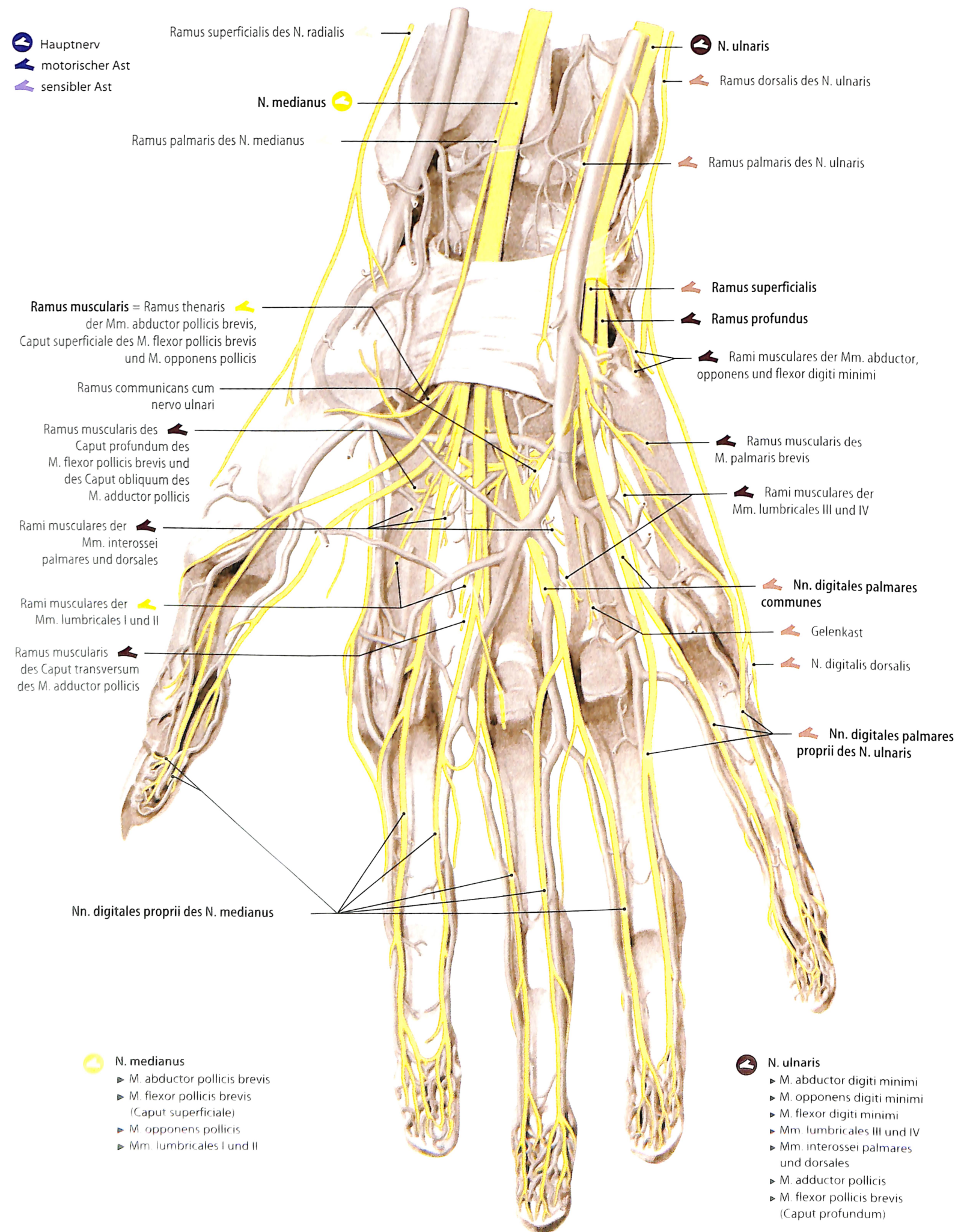
a



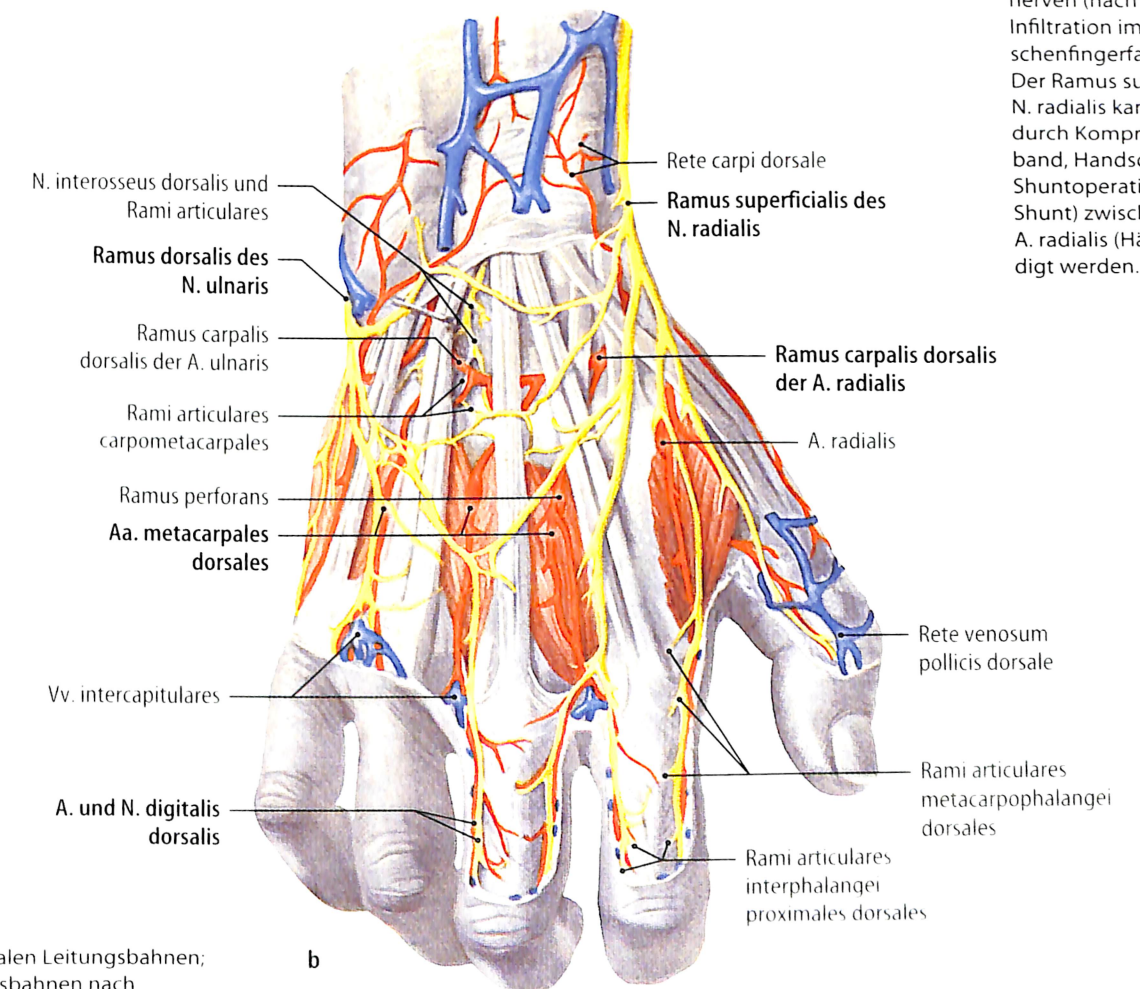

b

a Darstellung der epifaszialen Leitungsbahnen;
b Darstellung der Leitungsbahnen nach Abtragen der Fascia dorsalis manus.

Leitungsanästhesie der Fingernerven (nach Oberst) durch Infiltration im Bereich der Zwischenfingerfalte von dorsal. Der Ramus superficialis des N. radialis kann am Unterarm durch Kompression (Uhrarmband, Handschellen) oder bei Shuntoperationen (Cimino-Shunt) zwischen V. cephalica und A. radialis (Hämodialyse) geschädigt werden.